

# Orijinal Soru: Klinik Bilimler 174

174.



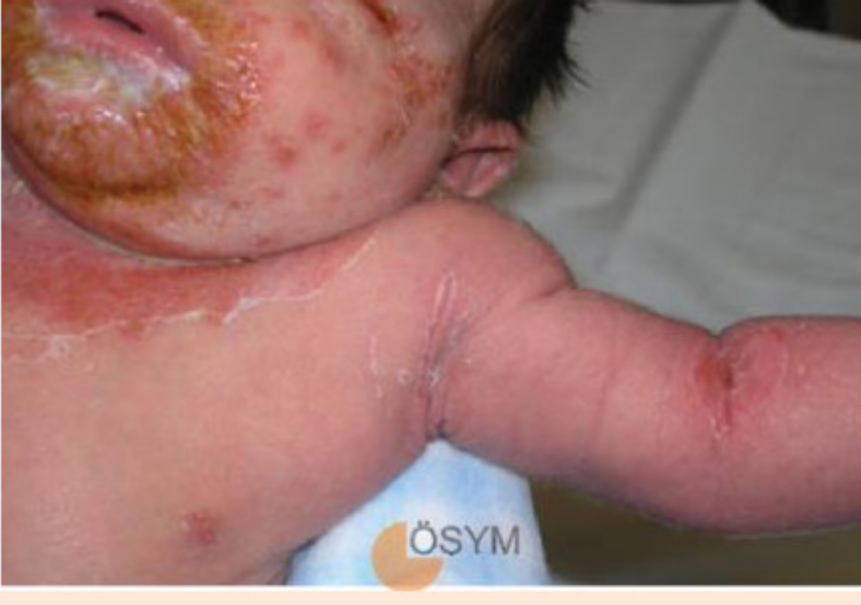

Daha önce sağlıklı olan sekiz aylık kız bebek, 5 gün önce başlayan burun akıntısı, öksürük, 3 gündür burun çevresinde küçük kabuklu lezyonların oluşması, iştahsızlık, 38,5 °C'ye yükselen ateş ve vücudunda kızarıklık şikâyetleriyle getiriliyor. Fizik muayenede kan basıncı normal olan hastada eritematöz, skarlatiniform döküntü, ciltte soyulmalar dikkat çekiyor. Burun çevresinde impetigo ve ciltte Nikolsky işaretinin pozitif olduğu görülüyor.

**Bu hasta için en olası tanı aşağıdakilerden hangisidir?**

- A) Stafilokoksik toksik şok sendromu
- B) Kızıl
- C) Streptokoksik toksik şok sendromu
- D) Stafilokoksik haşlanmış deri sendromu
- E) İktiyozis

**Doğru Cevap:D**

## EKSTRA NOTLARIMIZDAN REFERANSLAR

## İLGİLİ NOTLAR

64

TUS HAZIRLIK MERKEZLERİ

TUSDATA

• Akut mastit/meme absesi ... Staphylococcus aureus

Klinik Bilimler 174. soru  
Tusdata Mikrobiyoloji 11 Extra Notu 1.  
Fasikül Sayfa 064

• Haşlanmış deri sendromu (Ritter hastalığı) ... Staphylococcus aureus

• Fronkül ... Staphylococcus aureus

• Karbonkül ... Staphylococcus aureus

• Follikülit ... Staphylococcus aureus

• İmpetigo büllöza ... Staphylococcus aureus

• Açık kafa travmalarına sekonder menenjit ... Staphylococcus aureus

• Bulantı-kusma ile giden besin zehirlenmesi ... Staphylococcus aureus, Bacillus cereus

• Osteomyelit (intravenöz ilaç kullananlar hariç) ... Staphylococcus aureus

• Osteomyelit (intravenöz ilaç kullananlarda) ... Pseudomonas aeruginosa (servikal vertebral)

• İntravenöz ilaç kullananlardaki sağ kalp endokarditi ... Staphylococcus aureus

• Primer (spontan bakteriyel) peritonit ... Escherichia coli

• Devamlı ayaktan periton diyalizi kullananlarda peritonit ... Staphylococcus epidermidis

• Madura ayağı ... Nocardia brasiliensis

• İntraabdominal apse ... Bacteroides fragilis (en sık) ± Escherichia coli

• Gazlı gangren ... Clostridium perfringens

• Spontan gazlı gangren ... Clostridium septicum

• Kolanjit ... Escherichia coli

• Kist hidatik ... Echinococcus granulosus, Echinococcus alveolaris

• Multiloküler kist hidatik ... Echinococcus multilocularis (en sık karaciğerde)

• Akut apandisit en sık enfeksiyöz etkeni... Escherichia coli

• Akut apandisit en sık paraziter etkeni... Enterobius vermicularis (cerrahi için Ascaris)

• Psödomembranöz kolit... Clostridium difficile

• Nekrotizan ülseratif jänjivit (Plaut-Vincent anjini)... Fusobacterium + Treponema vincenti

• Aseptik menenjit ... Enterovirüsler

• Çocuklarda bronşiyolit ve pnömoni ... RSV

• Köpek-kedi ısırığına sekonder osteomyelit ... Pasteurella multocida

• Spor yaralanmalarına sekonder osteomyelit ... Pseudomonas aeruginosa

• Lyme hastalığı... Borrelia burgdorferi

• Scrofuloderma ve lupus vulgaris... Mycobacterium tuberculosis

• Avcı hastalığı... Francisella tularensis

• Pontiac ateşi (lejyonellozun gribal enfeksiyon formu) ... Legionella pneumophila

• Pittsburg pnömonisi ... Tatlockia micdadei

• Epidemik dönek ateş ... Borrelia recurrentis

• Veba ... Yersinia pestis

• Epidemik tifüs ... Rickettsia prowazekii

• Endemik tifüs ... Rickettsia typhi (Rickettsia mooseri)

• Kayalık Dağları lekeli ateşi ... Rickettsia rickettsii

• Rickettsia çiçeği ... Rickettsia akari

• Q ateşi (Balkan gribi) ... Coxiella burnetii

• Basilli dizanteri ... Shigella dysenteriae

• Enterik ateş ... Salmonella Typhi

• Ramsay-Hunt sendromu ... Varicella zoster virüsü

• Suçiçeği ... Varicella zoster virüsü

• Tinea nigra ... Exophiala werneckii

• Favus ... Trichophyton schönleinii

• Sporotrikoz ... Sporothrix schenckii

• Pamukçuk (oral moniliyazis) ... Candida albicans

• Ptyriasis versicolor ... Malassezia furfur

• Beyaz piedra ... Trichosporon spp.

• Siyah piedra ... Piedraia hortae

• Malign (pernisyöz) sıtma... Plasmodium falciparum

• Kuartan sıtma ... Plasmodium malariae

• Kala-Azar (visseral layşmanyaz)... Leishmania donovani, Leishmania infantum

• Kutanöz layşmanyaz ... Leishmania tropica, Leishmania major

• Mukokutanöz layşmanyaz ... Leishmania braziliensis

• Filaryaz ... Wuchereria bancrofti

• Uzak Doğu elefantiyazı ... Brugia malayi

• Endonezya elefantiyazı ... Brugia timori

• Visseral larva migrans... Toxocara canis

• Kutanöz larva migrans ... Ancylostoma brasiliense

• Chagas Hastalığı ... Trypanosoma cruzi

• Afrika uyku hastalığı ... Trypanosoma brucei gambiense, Trypanosoma brucei rhodesiense

• Akut hemorajik konjunktivit ... Enterovirüs 70

• Nongonokoksik üretrit ... Chlamydia trachomatis

• Whipple hastalığı... Tropheryma whipplei

• Stevens-Johnson sendromu... Mycoplasma pneumoniae