

# Orijinal Soru: Klinik Bilimler 188

188. On bir yaşındaki kız hasta parmaklarında yaygın şişlik, sol diz ve ayak bileğinde ağrı yakınmalarıyla getiriliyor. Fizik muayenesinde parmaklarında daktilit, tırnaklarda distrofi ve noktalanma, sol diz ve ayak bileğinde artrit saptanıyor. **Bu hastada aşağıdakilerden hangisinin aile öyküsünde bulunması en olasıdır?**

- A) Ailevi Akdeniz ateşi
- B) Ankilozan spondilit
- C) Psöriazis
- D) Akut romatizmal ateş
- E) Juvenil oligoartiküler idiyopatik artrit

Doğru Cevap: C

## HIZLI TEKRAR NOTLARIMIZDAN REFERANSLAR

## İLGİLİ NOTLAR



PEDİATRİ HIZLI TEKRAR

125

5. On üç yaşında bir kız çocuk sağ ayak bileği, sol diz ve her iki el parmak eklemlerinde 3 aydır devam eden şişlik ve ağrı yakınmalarıyla getiriliyor. Fizik muayenede sağ ayak bileği, sol diz ve her iki el distal interfalangeal

### Klinik Bilimler 188. soru

Tusdata Pediatri Hızlı Tekrar Kampı (2020) 1. Fasikül Sayfa 125

- A) Reaktif artrit
- B) Skleroderma
- C) Psöriatik artrit
- D) Juvenil ankilozan spondilit
- E) Lyme hastalığı

Doğru cevap: C

6. Aşağıdakilerden hangisi sistemik başlangıçlı juvenil romatoid artrit (JIA) beklenen klinik bulgularından olması **en az** olasıdır?

- A) Cilt döküntüsü
- B) Hepatosplenomegali
- C) İki haftadan uzun süren intermitan ateş
- D) Kronik üveit
- E) Lenfadenomegali

Doğru cevap: D

### 103. VASKÜLİTLER

- SLE' de tarama testi... ANA
- SLE için spesifik antikor... Anti Sm antikor
- SLE' de hastalık aktivitesini gösteren antikor... AntidsDNA
- Lupus serebritinde pozitif olan antikor... Anti ribozomal P
- SLE de PT ve PTT yükselmesi ile ilişkili antikor... antifosfolipit antikor
- İlaça bağlı lupusta pozitif olan antikorlar... Antihiston antikor
- Anti-RNP antikor nelerle ilişkili...
  - Raynaud fenomeni
  - Mikst bağ dokusu hastalığı
  - Pulmoner ht
- SLE deki eklem tutulumu özelliği nedir... Eroziyon değildir
- SLE de spesifik kalp tutulumu... Libman Sacks endokarditi
- SLE de en sık kalp tutulumu... Perikardit
- SLE' de aktif dönemde kompleman düzeyleri nasıldır... C3, C4 ve CH50 düşüktür (immün kompleksler klasik yolu aktive eder).
- SLE' de yeni klinik tanı kriterleri...
  - Alopesi
  - Akut cilt
  - Kronik cilt
  - Ayrı ayrı sitopeniler

- SLE' de yeni lab tanı kriterleri...
  - DC Coombs +
  - Kompleman düşüklüğü
- SLE' de kaç tanı kriteri lazım... 4 (klinik ve lab dan en 1'er tane)
- SLE' de sayı bakmadan direkt tanı...
  - Lupus nefriti + ANA Veya
  - Lupus nefriti + anti-dsDNA
- SLE' de sadece cilt bulgusu ve hafif artrit tedavisi... Hidroksiklorokin
- SLE' de dirençli vakalarda monoklonal antikor... Belimumab
- Neonatal lupusta en spesifik antikor... Anti-Ro
- Neonatal lupusta kalpte blok yapan antikor... Anti-Ro
- Neonatal lupusun 3 ana bulgusu...
  - Eritema anulare
  - Kalp blokları
  - Trombositopeni



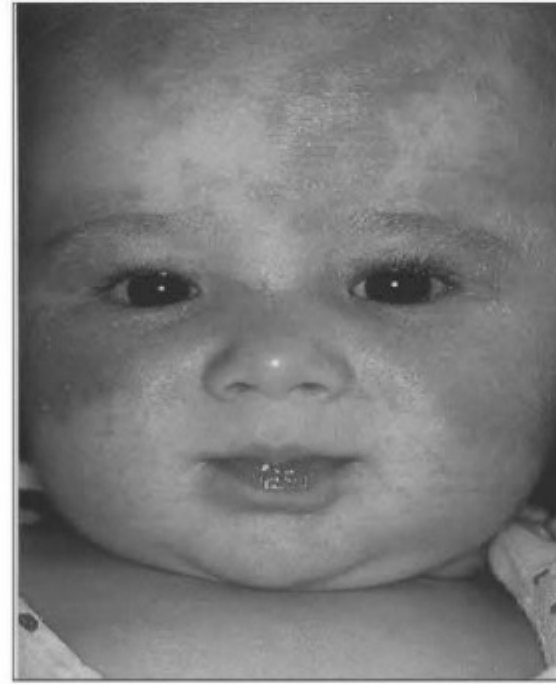

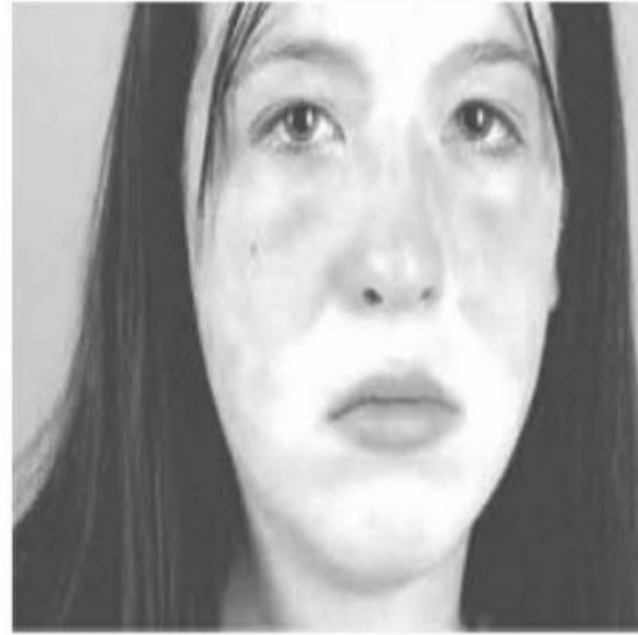

- Neonatal lupusta hangi organ tutulumu olmaz... Böbrek
- Çocukluk çağının en sık rastlanan inflamatuvar miyopatisi... Juvenil dermatomyozit
- Juvenil dermatomyozitin tipik deri bulgusu nedir... Heliotropik döküntü, Gottron papülleri