

Orijinal Soru: Temel Bilimler 2

2. I. Musculus pectoralis major
II. Musculus pectoralis minor
III. Musculus coracobrachialis
IV. Musculus biceps brachii, caput longum

Yukarıdakilerden hangileri Fossa axillaris'in ön duvarını oluşturan kaslardır?

- A) III ve IV
B) I ve II
C) I ve III
D) I, II ve III
E) I, II, III ve IV

Doğru Cevap:B

KAMP NOTLARIMIZDAN REFERANSLAR



TUS HAZIRLIK MERKEZLERİ

53

HUMEROTRİSİPİTAL VE SKAPULOTRİSİPİTAL ARALIKLAR

SPATIUM AXILLARE LATERALE

N. axillaris ve
a. circumflexa
humeri posterior

SPATIUM AXILLARE MEDIALE

A. circumflexa scapulae

M. teres minor

N. radialis ve
a. profunda brachii

M. triceps brachii
(caput longum)

M. teres major

Spatium axillare laterale (humerotrisipital aralık)

Sınırları;

- dış tarafta humerus (collum chirurgicum)
- iç tarafta m. triceps brachii, caput longum
- yukarıda m. teres minor
- aşağıda m. teres major

İçindekiler;

- n. axillaris
- a. ve v. circumflexa humeri posterior

Spatium axillare mediale (skapulotrisipital aralık)

Sınırları;

- dış tarafta m. triceps brachii, caput longum
- yukarıda m. teres minor
- aşağıda m. teres major arasında.

İçindekiler;

- a. ve v. circumflexa scapulae

Temel Bilimler 2. soru

Tusdata Anatomi Kamp Notu 1.

Fasikül Sayfa 053



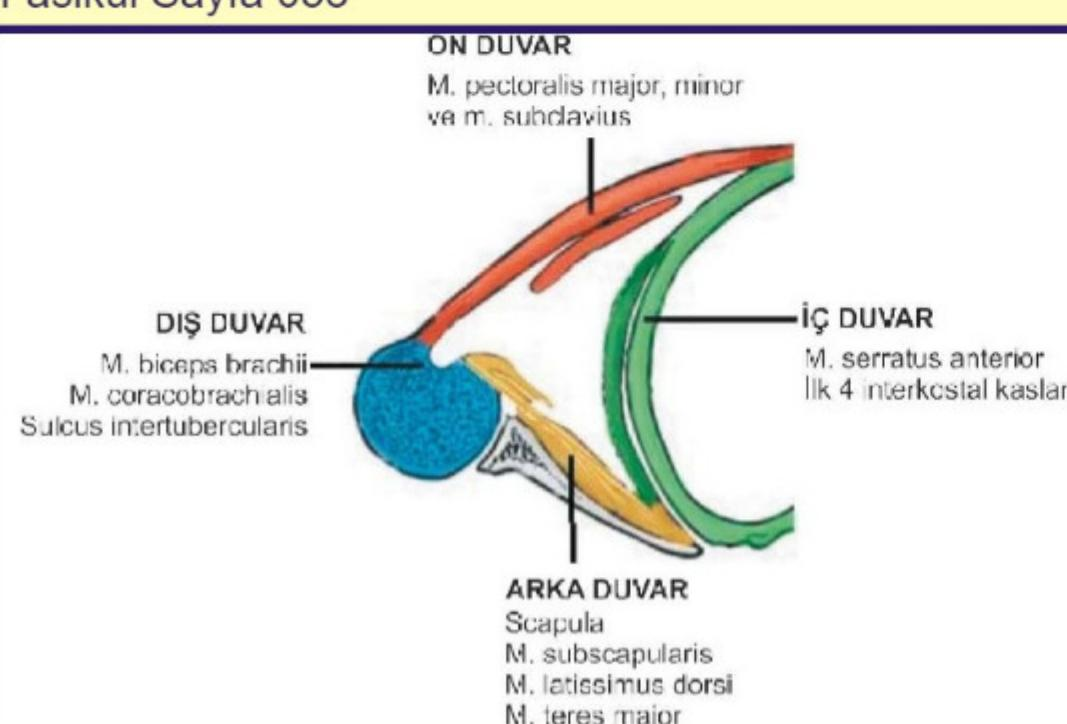

İÇİNDEKİLER

- A. v. axillaris
- Plexus brachialis'in infraklavikular parçası (fasiküler)
- Aksiller lenf düğümleri
- İnterkostal sinirlerin dalları ve n. intercostobrachialis
- Memenin aksiller uzantısı

- Axilla'nın en tehlikeli duvarı dış duvarıdır. A. v. axillaris ve plexus brachialis'e ait sinirler bu duvar üzerindedir.
- Axilla'nın en tehlikesiz duvarı iç duvarıdır (cerrahi yaklaşım duvarı). N. thoracicus longus bu duvar üzerindedir.
- N. thoracodorsalis, fossa axillaris'in arka duvarında a. subscapularis'in uç dalı olan a. thoracodorsalis ile beraber seyreden.

İLGİLİ NOTLAR

Bu kadar net. TUSDATA, hedefi bulur...

Fossa axillaris



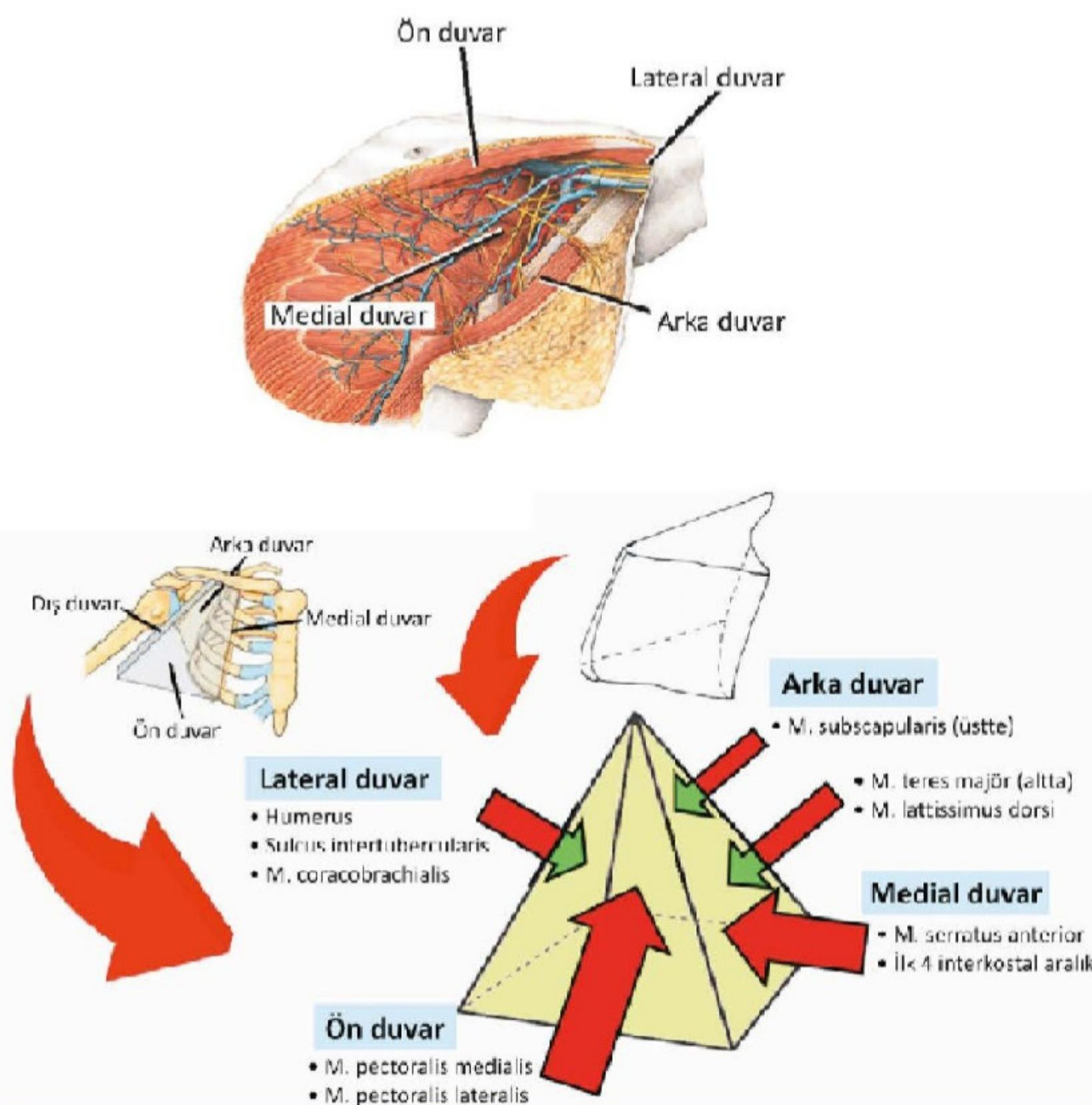

İçinde:

- A. axillaris
- V. axillaris
- Plexus brachialis'ın önce fasciculus sonra terminal dallar bölümü
- Aksiller lenf nodları yer alır.