

Orijinal Soru: Klinik Bilimler 204

204. Üç yıl önce akciğer kanseri nedeniyle tedavi edilen 64 yaşındaki erkek hastanın takiplerinde sol adrenal bezinde 2 cm çapında solid lezyon saptanıyor. PET-BT'de SUVmax: 6 olarak ölçülüyor. Yapılan görüntülemelerde başka bir patoloji saptanmıyor. Adrenal kitle için yapılan hormon analizleri sonucu herhangi bir patoloji tespit edilmiyor ve kitle non-fonksiyone olarak tanımlanıyor.

Bu hasta için en uygun yaklaşım aşağıdakilerden hangisidir?

- A) Üç-altı ay aralıklar ile takip
- B) Adrenal beze yönelik peruktan biyopsi
- C) Kemoterapi
- D) Adrenalektomi
- E) Radyoterapi

Doğru Cevap:D

DERS NOTLARIMIZDAN REFERANSLAR

(Bu referanslar; soru kitabı Tüm Tus Soruları, Kamp notalarımız ya da non spesifik slaytlardan DEĞİL, sadece güncel ders notlarımızdan verilmiştir. Bu notları şübelerimizde kolayca edinip, referansları kontrol edebilirsiniz.)

İLGİLİ NOTLAR

Klinik Bilimler 204. soru
Genel cerrahi 2022 ders notu 1. Fasikül Sayfa 328

ADRENAL BEZE METASTAZLAR

- Adrenal bezleri, zengin vasküler kaynakları nedeniyle **yaygın metastaz bölgeleridir**.
- Bu vakaların **%50'sinde metastatik hastalık bilateraldir**. En sık adrenallere **yayılan primer kanserler, akciğer, gastrointestinal sistem, meme, böbrek, pankreas ve deridir (malign melanom)**.
- Adrenal metastazların çoğu iyi kapsüllenmiştir ve bu nedenle laparoskopik rezeksiyona uygundur.

Klinik Bilimler 204. soru
Genel cerrahi 2022 ders notu 1. Fasikül Sayfa 327



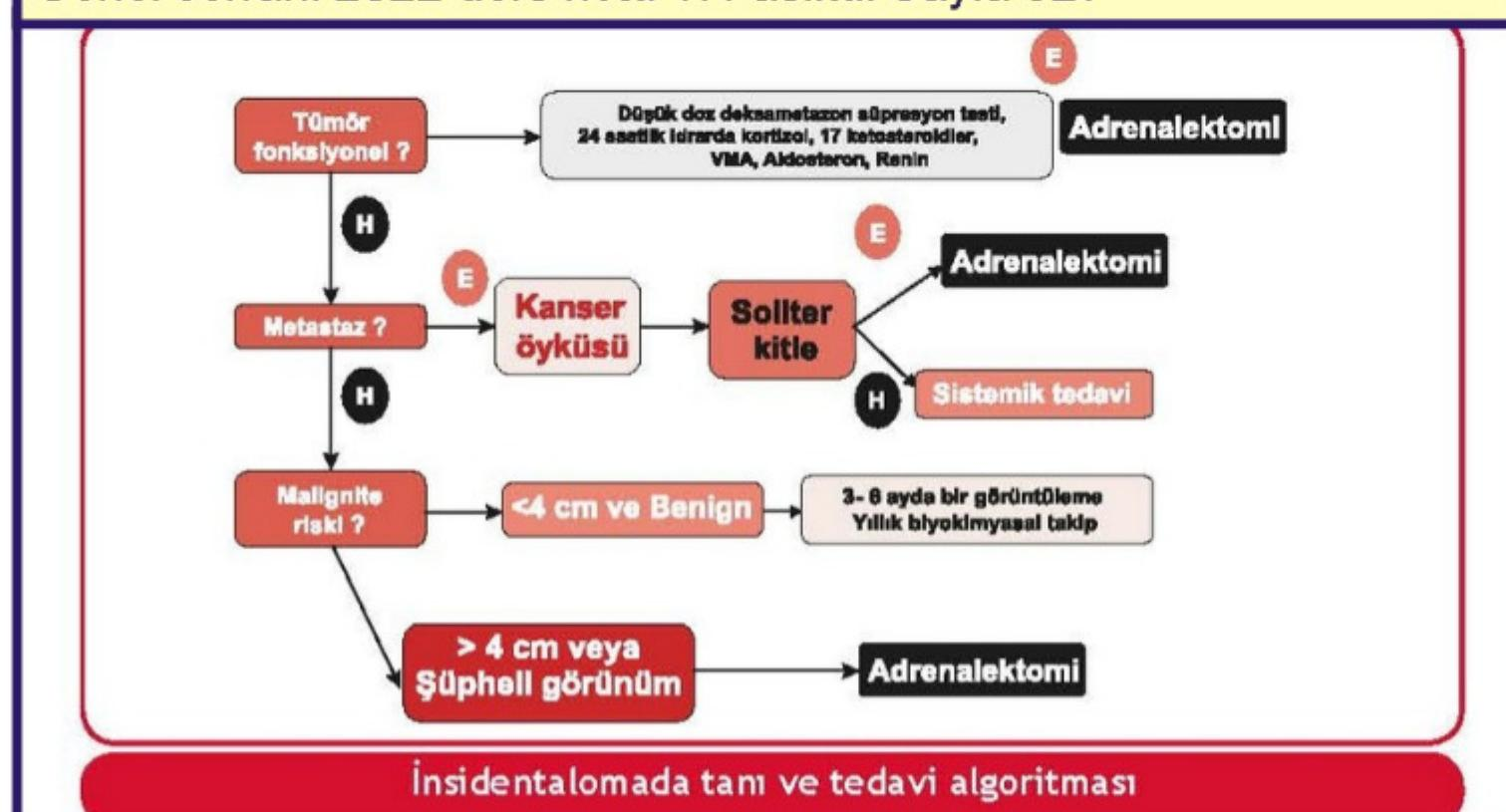

Hem tabloda özet hali, hem de ilgili alt başlıkta net olarak belirttiğimiz bir husus olgu sorusu olarak verilmiş..

ADRENAL KİTLELERE YAKLAŞIM

Unilateral Adrenal Kitle Sınıflaması

Benign	Görülme Yüzdesi (%)
Adrenokortikal adenoma	
• Endokrin inaktif (non-fonksiyonel)	► 60-85
• Kortizol üreten	► 5-10
• Aldosteron üreten	► 2-5
Feokromasitoma	► 5-10
Adrenal myelolipom	► <1
Adrenal ganglionerom	► <0.1
Adrenal hemanjiom	► <0.1
Adrenal kist	► <1
Adrenal hematom / hemorajik infarkt	► <1
Intermediate	
Adrenokortikal onkositoma	► <1
Malign	
Adrenokortikal karsinom	► 2-5
Malign feokromasitoma	► <1
Adrenal nöroblastom	► <0.1

Klinik Bilimler 204. soru
Dahiliye 2022 ders notu 3. Fasikül Sayfa 478

